

ФГБУ «ВНИИЗЖ»:  
Россия, 600901, г. Владимир, мкр. Юрьевец,  
тел. (4922) 26-06-14, факс 26-38-77, тел/факс 26-15-73,  
E-mail: arriah@fsvps.gov.ru, сайт: www.arriah.ru



## ИСТОЧНИК ИНФЕКЦИИ

Больные и переболевшие, а также находящиеся в инкубационном периоде птицы. Факторы передачи — пух, перо, подстилка, трупы и тушки убитых птиц, контаминированное оборудование и инвентарь, корма, транспорт, персонал, грызуны, насекомые, дикие птицы.

## ИНКУБАЦИОННЫЙ ПЕРИОД

1–5 суток.

## КЛИНИЧЕСКИЕ ПРИЗНАКИ

- сверхострое течение — внезапная гибель птиц без проявления каких-либо признаков болезни,
- острое течение — угнетенное состояние, сонливость, истечение тягучей слизи из клюва, конъюнктивит, повышение температуры тела, диарея, отеки под кожной клетчаткой в области головы, шеи, груди, отек гортани, цианоз (синюшность) гребня, бородак и лап, шаткость походки, судороги, парезы и параличи.

У кур-несушек — резко снижается продуктивность (вплоть до полного прекращения яйценоскости). Смертность может достигать 100%.

У водоплавающих птиц — при заражении высоковирулентными штаммами нарушение координации движений, искривление и заворот шеи, иногда развивается помутнение роговицы глаз. Болезнь может протекать бессимптомно, птицы длительное время остаются вирусоносителями.

## ПАТОЛОГОАНАТОМИЧЕСКИЕ ИЗМЕНЕНИЯ

Студенистые инфильтраты желовато-красного цвета в подкожной клетчатке, скопление экссудата в грудобрюшной и перикардиальной полостях, кровоизлияния на серозных и слизистых покровах, сердце, печени. Оболочки головного мозга гиперемизированы, с пятнистыми кровоизлияниями, печень, почки, брыжейка и серозные оболочки кишечника застойно гиперемизированы.

# ВЫСОКОПАТОГЕННЫЙ ГРИПП ПТИЦ

## ЛАБОРАТОРНАЯ ДИАГНОСТИКА

Направляют патологический материал (кусочки головного мозга, легких, трахеи, селезенки, почек, сердца, пораженные участки кишечника), клоакальные и/или трахеальные смывы от 5–10 павших или убитых с диагностической целью птиц. Пробы помета отбираются из расчета по 1 г из 60 точек птичника, по диагонали крест-накрест, от мелких птиц — фекалии массой не менее 1 г. Пробы крови — из подкрыльцовой вены у 25–30 птиц из одного стада, птичника, населенного пункта, водоема. Не объединять пробы биоматериала от различных видов птиц, собранные в разных местах.

ФГБУ «ВНИИЗЖ» проводит комплекс молекулярно-генетических исследований (полимеразная цепная реакция, секвенирование), вирусыведение в эмбрионах СПФ-кур и идентификацию выделенного агента, серологические исследования (иммуноферментный анализ, реакция торможения гемагглютинирующей активности).

<https://shop.arriah.ru/>

## ПРОФИЛАКТИКА

- недопущение заноса возбудителя инфекции,
- соблюдение режима хозяйства закрытого типа,
- завоз инкубационного яйца и цыплят — только из благополучных хозяйств,
- вакцинация: используют инактивированные вакцины.

ФГБУ «ВНИИЗЖ» разработано и произведено 2 диагностикума и 1 вакцина против гриппа птиц.

## МЕРЫ БОРЬБЫ

Больную и подозрительную по заболеванию птицу убивают бескровным методом и сжигают, проводят очистку и дезинфекцию зданий и оборудования, помет уничтожают. Осуществляют комплекс прочих противоэпизоотических мероприятий в соответствии с Правилами по борьбе с гриппом птиц, Правилами лабораторной диагностики гриппа А птиц, Приказом Минсельхоза России от 24.03.2021 N 158 "Об утверждении Ветеринарных правил осуществления профилактических, диагностических, ограничительных и иных мероприятий, установления и отмены карантина и иных ограничений, направленных на предотвращение распространения и ликвидацию очагов высокопатогенного гриппа птиц".

Острая высококонтагиозная вирусная болезнь, характеризующаяся явлениями септицемии, поражением респираторной и пищеварительной систем, большинства внутренних органов.



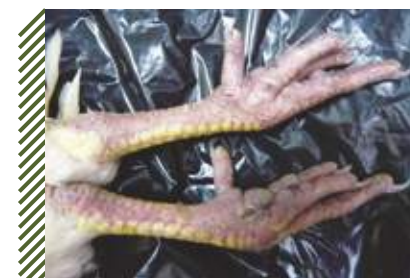

Цианоз лап (посмертный)



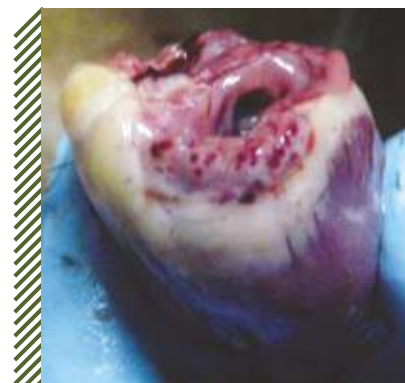

Кровоизлияния и гиперемия сердца водоплавающей птицы



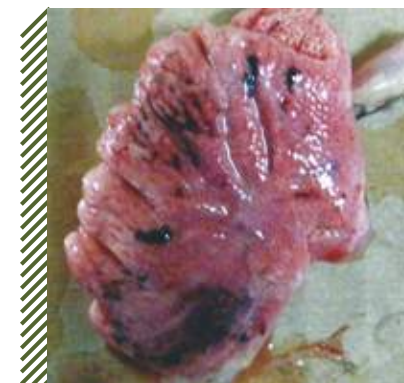

Отек и гиперемия легкого водоплавающей птицы



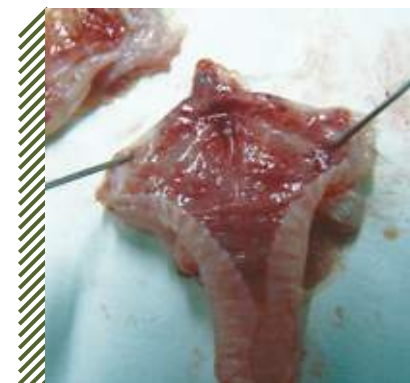

Множественные кровоизлияния в гортани и трахее



Помутнение роговицы глаз водоплавающей птицы



Цианоз гребня и бородак



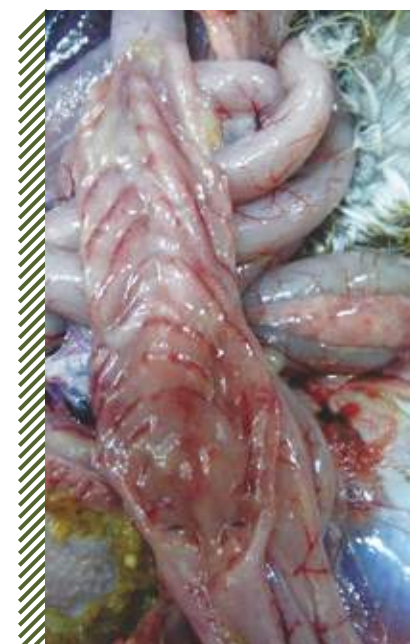

Кровоизлияния слизистой оболочки кишечника водоплавающей птицы



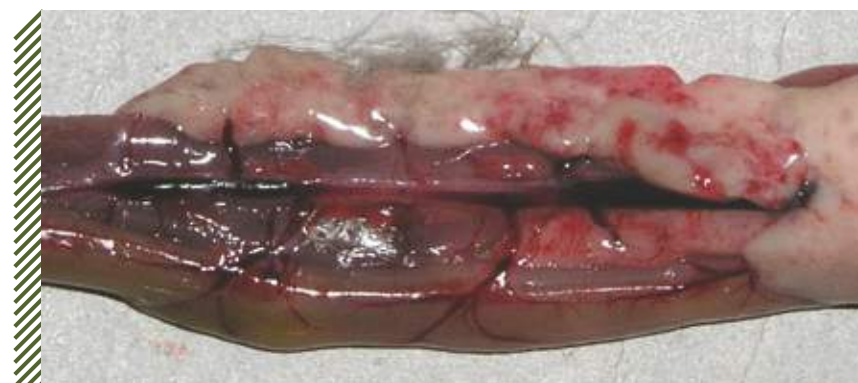

Кровоизлияния и очаги некроза в поджелудочной железе водоплавающей птицы